

# Untersuchung auf Hüftgelenksdysplasie

## Informationen und Begleitbogen

Der Rassezuchtverein für HOVAWART-Hunde e.V. bittet Sie, beim Anfertigen von HD-Röntgenaufnahmen unserer Hunde folgendes zu beachten:

- Hovawart-Hunde müssen mindestens 12 Monate alt sein. Hovawart-Hunde müssen beim Röntgen sediert sein. **Aufnahmen von nicht sedierten Hunden werden nicht anerkannt.**
- **Bitte geben Sie keine Diagnose/Befundung des Röntgenbildes gegenüber den Besitzern!**
- Die Röntgenaufnahme muss unverwechselbar und lesbar mit dem Namen der Praxis oder des Praxisinhabers, dem Datum sowie mit dem Namen, der Zuchtbuch-Nr. und Chipnummer des Hundes versehen werden.
- Das Röntgen ist mit Namen der Praxis oder des Praxisinhabers, dem Datum der Röntgenuntersuchung und der Unterschrift des Tierarztes in dem dafür vorgesehenen Feld auf der Rückseite der Ahnentafel des Hundes einzutragen. Die Ahnentafel des Hundes schicken Sie **nicht** mit ein.
- Die Aufnahme muss zwingend über das Internet-Portal der VetZ Hannover [www.myvetsxl.com](http://www.myvetsxl.com) bereitgestellt werden. Eine Bearbeitung von digitalen Datenträgern in jeglicher Form ist durch den Gutachter nicht möglich.
- Analoge Röntgenaufnahmen senden Sie bitte an die folgende Adresse:

**RZV Zuchtbuchstelle, Sigrid Darting-Entenmann, Sachsenhütterstr. 16, 67098 Bad Dürkheim**

- Den ausgefüllten Begleitbogen senden Sie bitte **ausschließlich per eMail** an die Zuchtbuchstelle des Rassezuchtverein für HOVAWART-Hunde e.V. - eMail: [roentgen@hovawart.org](mailto:roentgen@hovawart.org)

**Name des Hundes:** \_\_\_\_\_ **Geschlecht**  
(wie in der Ahnentafel)  Rüde  Hündin

**Zuchtbuchnummer:** \_\_\_\_\_ **Chipnummer:** \_\_\_\_\_ **Farbe**  
 sm  b  s

**Name und Anschrift des Besitzers:**

\_\_\_\_\_  
\_\_\_\_\_  
\_\_\_\_\_

**Der Hund wurde sediert mit:** (Sedativum leserlich eintragen)

\_\_\_\_\_  
\_\_\_\_\_  
\_\_\_\_\_

**Bestätigung des Tierarztes** (Zutreffendes bitte ankreuzen)

<input type="checkbox"/> Der Name ist anhand der Ahnentafel überprüft worden	<input type="checkbox"/> Scherengebiss
<input type="checkbox"/> Die Chip-Nr. ist anhand der Ahnentafel überprüft worden	<input type="checkbox"/> Zangengebiss
<input type="checkbox"/> Die HD-Untersuchung wurde in die Ahnentafel eingetragen	<input type="checkbox"/> Kreuzbiss
<input type="checkbox"/> Die Aufnahme wurde ohne Hilfsmittel hergestellt	<input type="checkbox"/> Verkürzter Oberkiefer (VOK)
<input type="checkbox"/> Hoden vorhanden	<input type="checkbox"/> Verkürzter Unterkiefer (VUK)
<input type="checkbox"/> Monorchide (Einhoder)	
<input type="checkbox"/> linker Hoden fehlt	
<input type="checkbox"/> rechter Hoden fehlt	
<input type="checkbox"/> Kryptorchide (Nullhoder)	

**Name/Anschrift des Röntgentierarztes**

\_\_\_\_\_  
\_\_\_\_\_  
\_\_\_\_\_

**Mit Einsendung der Röntgenaufnahme akzeptieren Sie, dass diese in das Eigentum des Rassezuchtverein für HOVAWART-Hunde e.V. übergeht.**

Datum: \_\_\_\_\_

\_\_\_\_\_  
Unterschrift des Röntgentierarztes

**Fehlende Zähne bitte in das Zahnschema eintragen und benennen:**



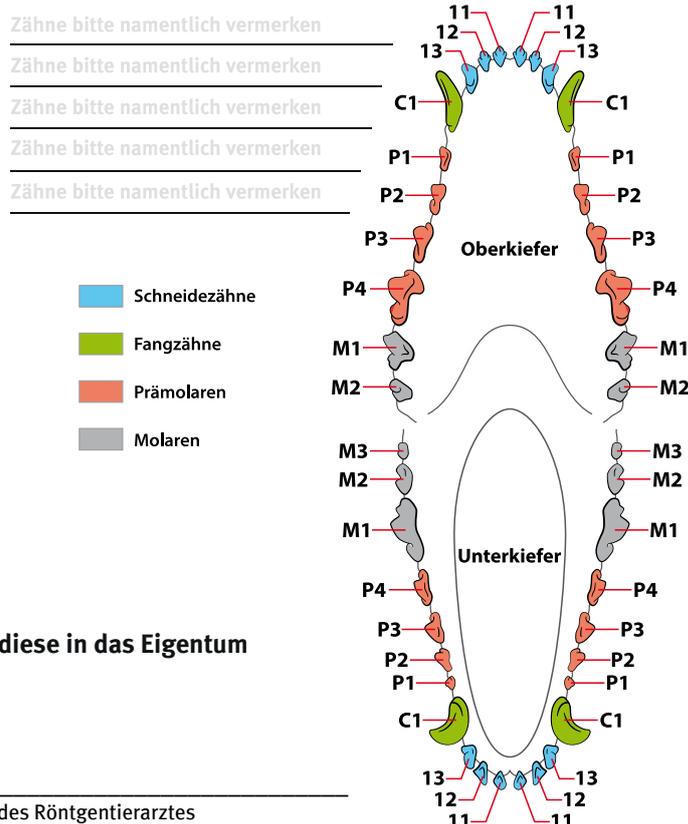

**Den Begleitbogen bitte ausschließlich per eMail an folgende Adresse verschicken:**  
**Die Ahnentafel verbleibt beim Eigentümer.**

Rassezuchtverein für Hovawart-Hunde e.V.  
Zuchtbuchführerin Sigrid Darting-Entenmann

**Röntgenstelle des RZV: [roentgen@hovawart.org](mailto:roentgen@hovawart.org)**

## **Röntgenanleitung für HD-Aufnahmen**

Die Hüftgelenke können nur objektiv beurteilt werden, wenn das Becken exakt ventrodorsal dargestellt ist und die Femora parallel liegen. Dazu muss der Hund tief sediert oder narkotisiert werden. Die Belichtung (kV) ist so zu wählen, dass der Femurkopf genügend penetriert wird, damit der Rand des Pfannendaches klar erkennbar ist. Qualitativ ungenügende Bilder werden nicht ausgewertet.

### **Position I, gestreckte Hintergliedmaßen**

Diese Aufnahme ist die Standard-Aufnahme und wird als alleinige HD-Aufnahme verlangt. Die linke oder rechte Seite wird mit einem entsprechenden Bleibuchstaben bezeichnet. Die Hintergliedmaßen werden an den Tarsi gefasst, adduziert und einwärts gedreht, nach hinten gestreckt und gegen den Tisch hinunter gedrückt. Dabei überkreuzen sich die Pfotenspitzen in der Regel.

### **Das Röntgenbild ist auf folgende Kriterien zu überprüfen:**

- Das Becken ist vollständig dargestellt, die Patellae sollten sichtbar sein.
- Beide Foramina obturata erscheinen gleich groß.
- Beide Darmbeinschaukeln erscheinen gleichförmig.
- Die Femora liegen:
  - parallel zueinander,
  - parallel zur Wirbelsäule,
  - möglichst parallel zum Röntgentisch.
- Die Patellae sind zwischen den beiden Femurkondylen eingemittelt projiziert.
- Der dorsale Pfannenrand ist durch den Femurkopf hindurch sichtbar (sonst ist die Aufnahme unterbelichtet).

## **Beschriftung**

Die HD-Aufnahmen für die Zuchtuntersuchung des betreffenden Hundes müssen zwingend folgende Kriterien der Beschriftung erfüllen:

- Name der Praxis oder des Praxisinhabers
- Datum der Röntgenuntersuchung
- Name des Hundes (wie in der Ahnentafel des Hundes angeführt)
- Chip.-Nr. und Zuchtbuchnummer des Hundes

**Bilder mit ungenügender, fehlerhafter, provisorischer oder löschbarer Identifikation werden nicht ausgewertet.**

## **Weitere Hinweise zu den HD-Aufnahmen**

- Der Rassezuchtverein für Hovawart-Hunde e.V. und lagert anschließend die ausgewerteten Aufnahmen im HD-Archiv der Zuchtbuchstelle. Mit Ihrer Unterschrift erklären Sie sich damit einverstanden und verzichten zugunsten des Rassezuchtvereins für Hovawart-Hunde e.V. auf etwaige Urheberrechtsansprüche an den Röntgenaufnahmen.
- Bitte beachten Sie die Röntgenanleitung auf Seite 2 dieses Begleitbogens
- Wir bitten Sie, beim sedierten Hund die nachstehenden Untersuchungen durchzuführen und entsprechend auf dem Begleitbogen zu vermerken.